

【表紙の画像】



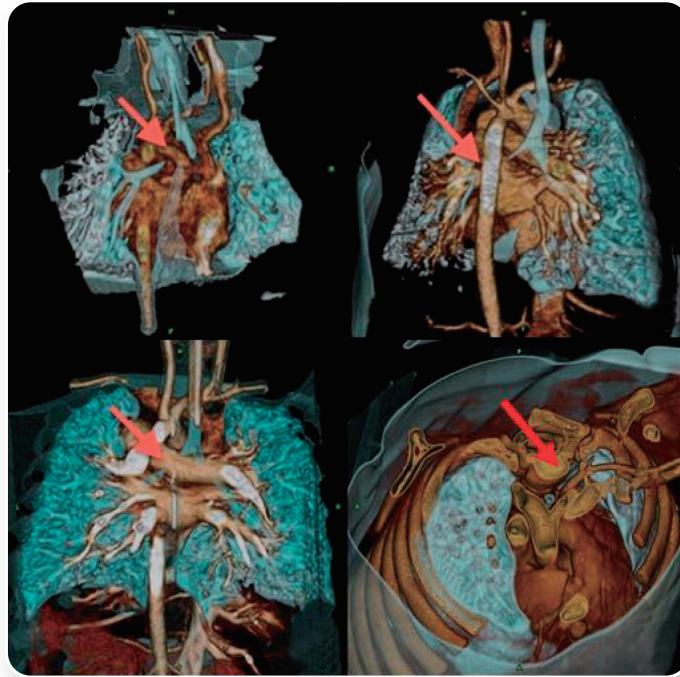

血管圧迫症候群における機動の圧排様式の一覧. 上段には様式と画像, 下段には症例数を提示している. 画像の矢印は圧排の部位を示す. (安藤 誠: 軟化症および血管圧迫症候群による気道狭窄に対する外科治療. Fig. 6 (p. 73))