## 【表紙の画像】



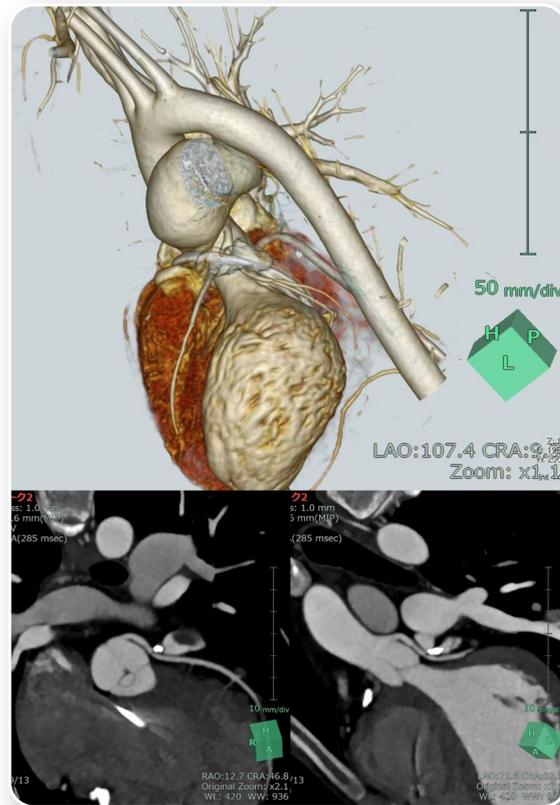

心臓 CT で心外膜リードが左冠動脈・肺動脈弁上を絞扼する。胸部 X 線で本走行を推測し、速やかに CT で確認することが重要である。（白水優光，他：心臓カテーテル検査中に想定外の心筋虚血から心停止に陥った心外膜リードによる心絞扼の 1 例。Fig. 4 (p. 39)）