【表紙の画像】



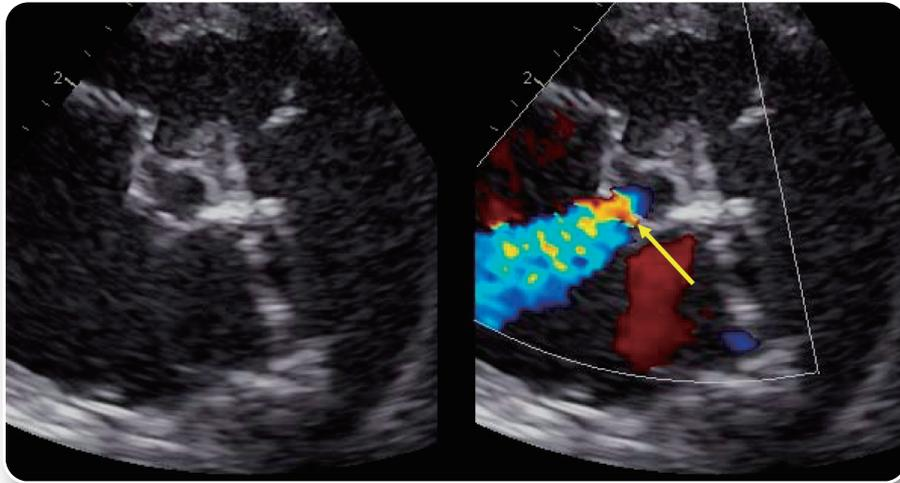

バルサルバ洞動脈瘤破裂のため、大動脈短軸像で大動脈基部から右房へ短絡する連続性血流を認める。（古賀玲奈：胎児期より先天性バルサルバ洞動脈瘤破裂を合併した左心低形成症候群の一例. Fig. 4 (p. 330)）