【表紙の画像】



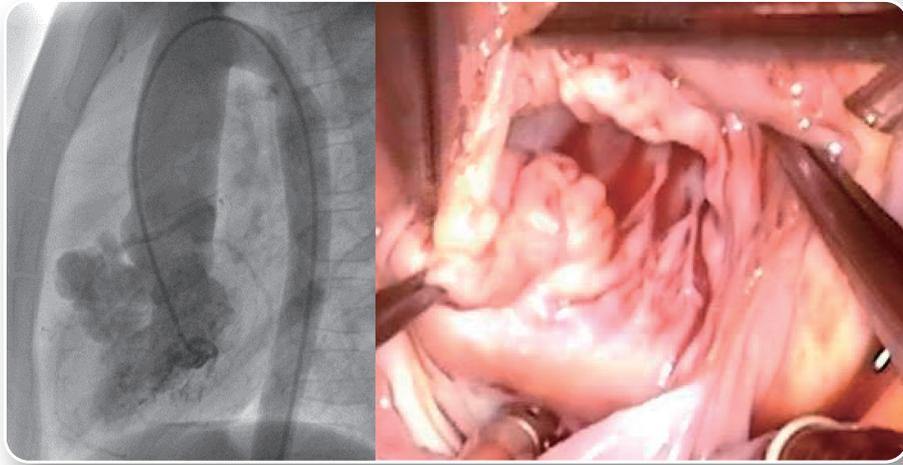

右室流出路に張り出した囊状の膜様部中隔瘤が造影され，術中所見では三尖弁組織と腱索から形成されていた．（山下雄平：膜様部中隔瘤による右室流出路狭窄を呈した心室中隔欠損の一例． Fig. 2, Fig. 3 (p. 254)）