

【表紙の画像】

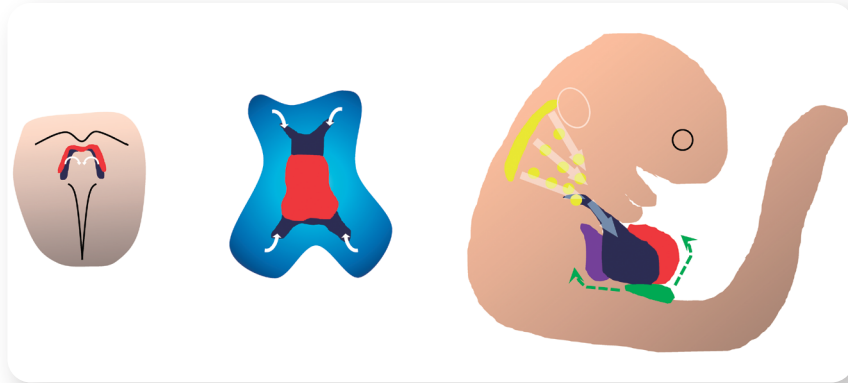

心臓発生に寄与する心臓前駆細胞：一次(赤)および二次(青)心臓領域，心臓神経堤細胞(黄)，心外膜前駆組織(緑)。(古道一樹：小児循環器疾患における基礎研究の発展と展望. Fig. 1 (p. 98))