【表紙の画像】



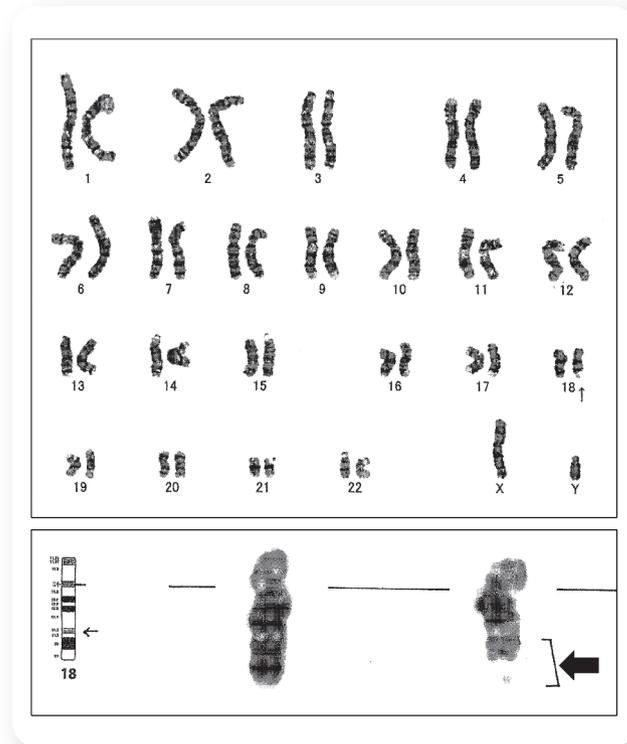

G-band 解析にて、18 番染色体長腕 q21.2 が欠失し、その断端に由来不明なフラグメントを認めた。（早津幸弘，他：18q 症候群に対する大動脈弁置換術の一例. Fig. 1 (p. 180))