

【表紙の画像】

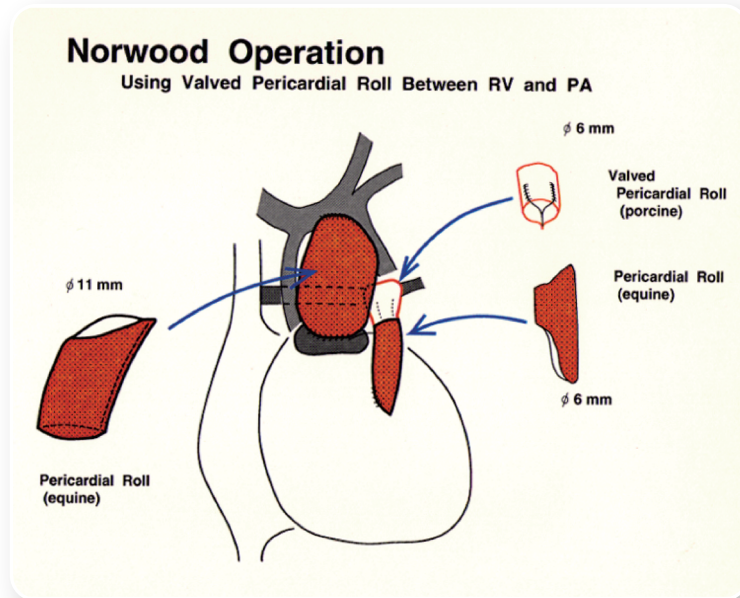

左心低形成症候群に対する右室-肺動脈導管（右室側：ウマ心膜ロール，肺動脈側：ブタ心膜ロール）を用いた Norwood 手術 第 1 例目の模式図。（岸本英文：左心低形成症候群に対する右室-肺動脈導管を用いた Norwood 手術—発想とその後の経緯—。 Fig. 4 (p. 95)）