【表紙の画像】



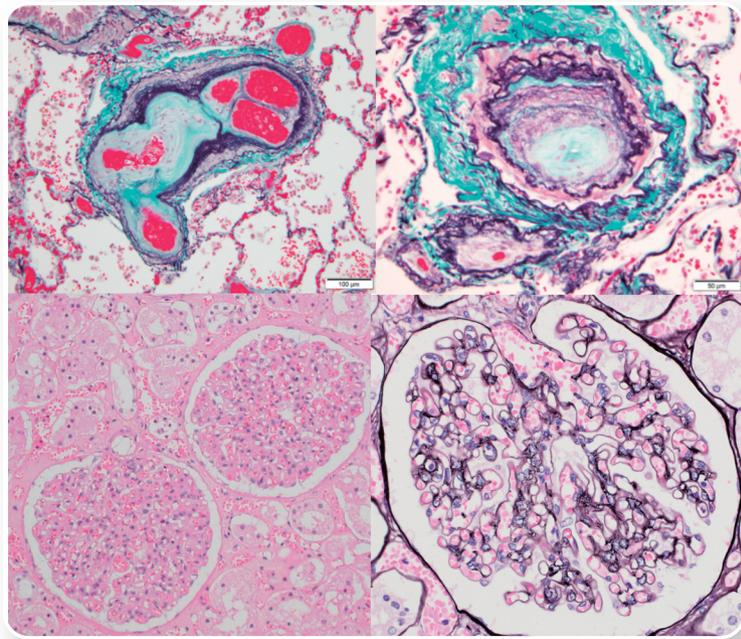

Eisenmenger 症候群の肺血管と腎臓の組織像。高度の肺血管閉塞性病変とチアノーゼ腎症の所見を呈していた。（三浦文武，他「褐色細胞腫を合併した Eisenmenger 症候群の剖検例」 Fig. 5 (p. 50)）