

【表紙の画像】



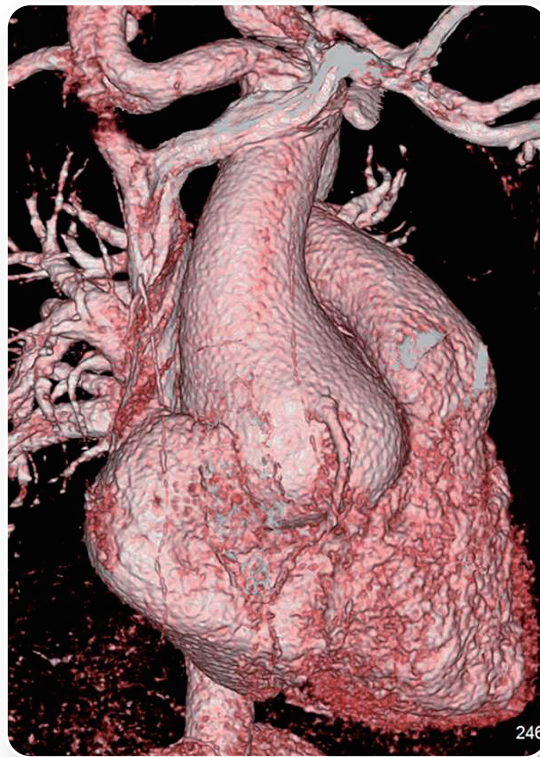

著明に拡張した大動脈基部の3D-CT再構築画像。最大内径は60mmに達し、4歳7か月時にDavid手術を施行された。（小川陽介，他：FBN1遺伝子第29番エクソンのスプライシング異常による早期発症型Marfan症候群の一例。Fig. 1(e) (p. 78)）