

【表紙の画像】

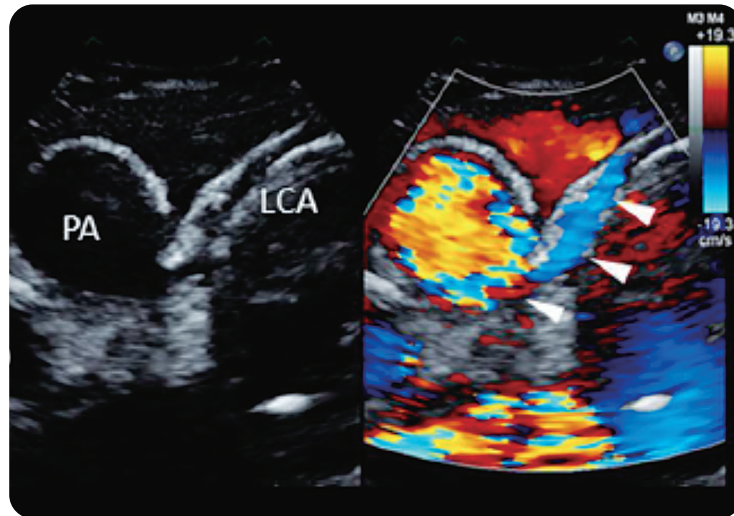

左冠動脈肺動脈起始. 2ヶ月女児. 左前下行枝に逆行性の血流 (矢印) を認め, 肺動脈背側へ還流する. LCA: 左冠動脈; PA: 肺動脈

新居正基: 先天性冠動脈疾患, p.104 (Fig. 6)